Paikkaustarpeen arviointi hampaan purupinnalla

Kaavio | 25.5.2023



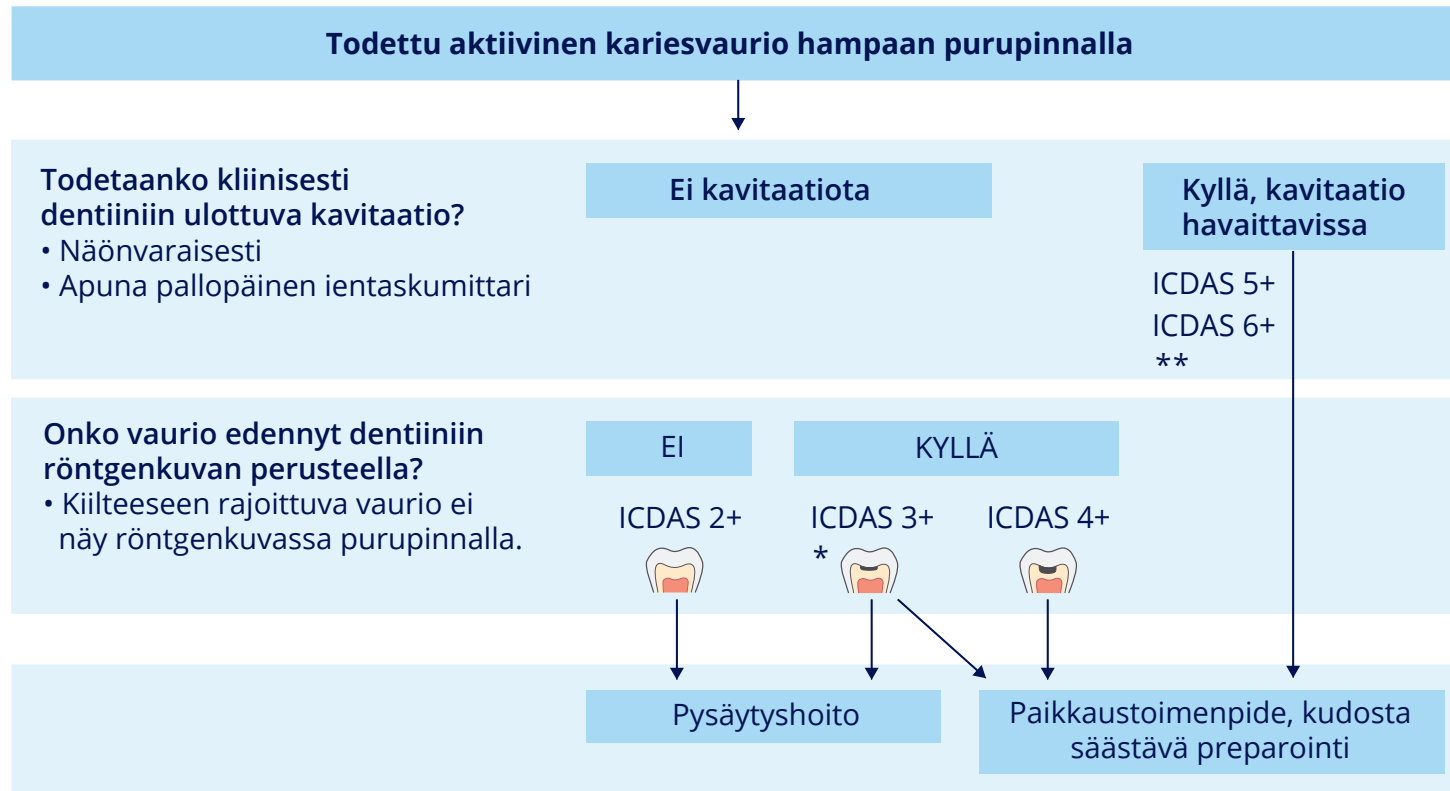

* **Lapsilla ja nuorilla** yleensä pysäytyshoito, maitohampaissa paikkaustoimenpide.

Aikuisilla varmistaa, että vaurio on aktiivinen! Jos vaurio näkyy samankokoisena jo aiemmassa röntgenkuvassa, on se todennäköisesti jo pysähtynyt (= ICDAS 3-) eikä edellytä mitään toimenpiteitä.

Paikkaushoitoa puoltaa se, ettei potilasta (lasta tai aikuista) saada säännölliseen seurantaan.

** Koska vaurio ulottuu dentiinin syvimpään kolmannekseen, huomioi osittainen tai vaiheittainen karioituneen kudoksen poisto pulpaseinämältä.

Modifioitu artikkelista Schwendicke ym. Clin Oral Investig 2019;23:3691-3703 vastaamaan Suomen Käypä hoito -suosituksia.

Kaavio on julkaistu 25.5.2023 päivitetystä Hampaan paikkaushoidon Käypä hoito -suosituksessa.